

Foto Clínica

Paraganglioma carotídeo

Paciente de 55 años. Remitida para valoración de tumoración laterocervical derecha. En la exploración cervical (foto 1) se aprecia dicha tumoración, lateral al hueso hioides, blanda, no dolorosa. Levemente pulsátil. La paciente la refiere desde hace más de un año. El resto de la exploración endoscópica O.R.L. fue normal. Bajo la sospecha de paraganglioma se realizó una angiorresonancia (foto 2). En la actualidad en estudio para descartar funcionalidad hormonal del mismo, pues la paciente presenta hipertensión y arritmia cardíaca.



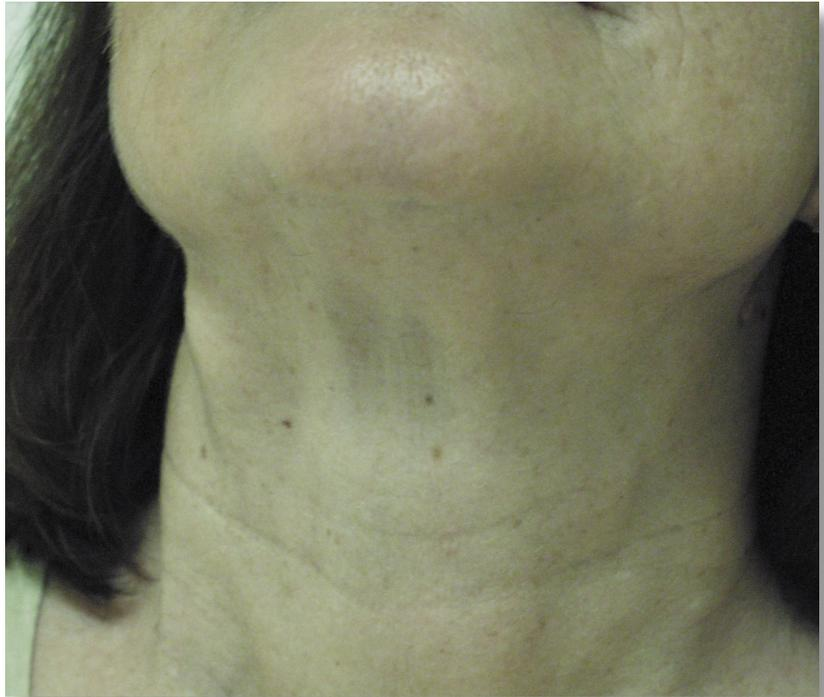

Foto 1.

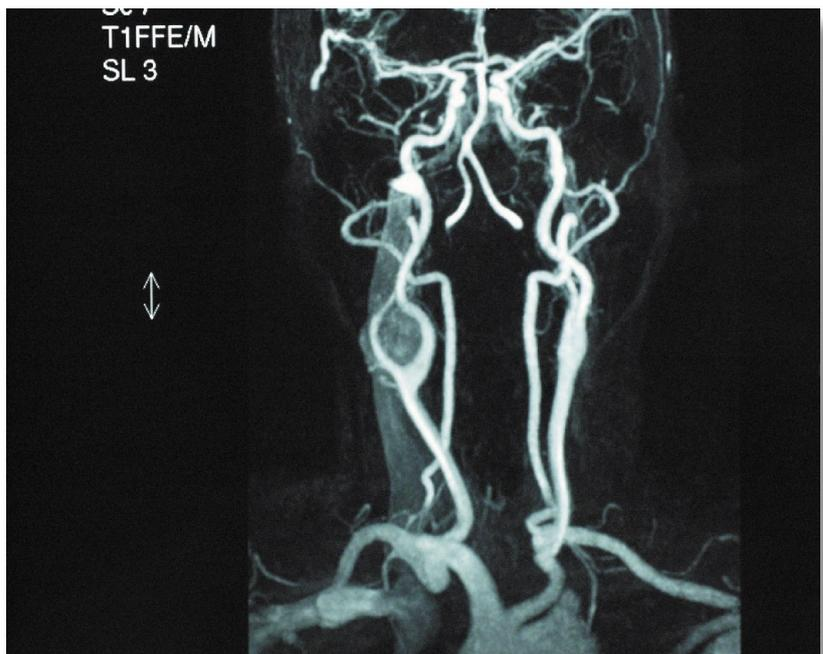

Foto 2.