

Cuerpo extraño en hipofaringe, tras traumatismo craneo-facial

Strange body in hypopharynx after craniofacial traumatism



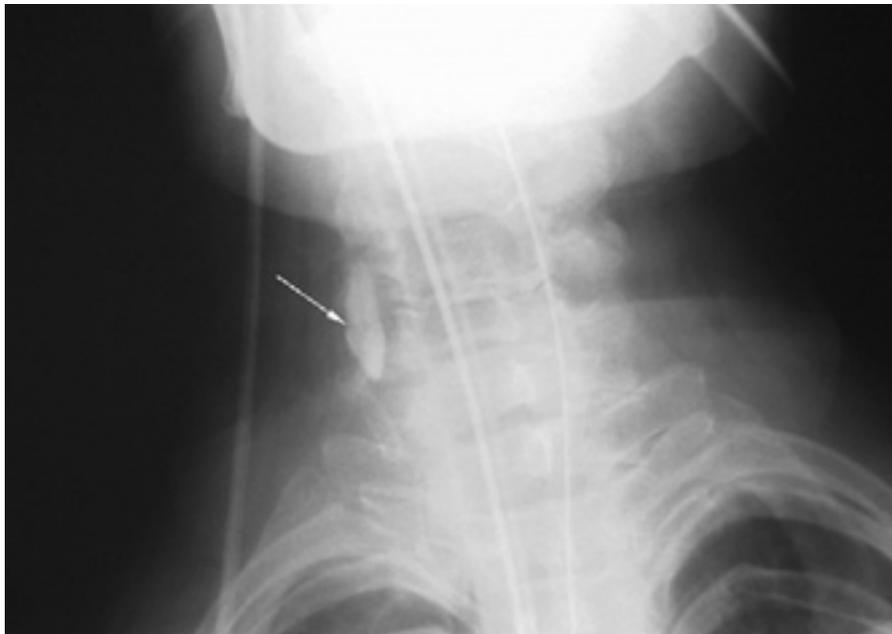

Paciente de 40 años que ingresa en la Unidad de cuidados intensivos tras sufrir un traumatismo craneoencefálico y facial que precisó intubación orotraqueal de forma urgente en la UCI móvil durante su traslado al hospital.

Al ingresar en la UCI se realizó una Rx de raquis cervical para control de traumatismo cervical y en la placa se aprecia cuerpo extraño a nivel faríngeo. Solicitaron colaboración al Servicio de ORL para valorar dicha placa y al explorar al paciente se realizó una fibroendoscopia apreciando una pieza dentaria en la entrada del seno piriforme. Suponemos, que al intubar al paciente tras el traumatismo facial, una pieza dentaria que se había movilizado, accidentalmente, por el traumatismo fue arrastrada hasta el seno piriforme.